

第77回 日本獣医画像診断学会プログラム

12月13日(土)

12月14日(日)

第1会場 C2+3	第2会場 C1	A1,2	第1会場 C2+3	第2会場 C1
10:00~11:30 教育講演① 放射線治療に活かす 画像検査 和田 悠佑 (日本動物高度医療センター) 座長: 岩崎 遼太 (帯広畜産大学)	10:00~11:30 認定講習① CT/MRI診断法 池田 彬人 (日本小動物医療センター)	企業展示 ・ ポスター掲示	9:20~11:50 シンポジウム オートプシー前および 死後画像診断の有用性 久楽 賢治 (岡山理科大学) 柄 武志 (鳥取大学) 座長: 山田 一孝 (麻布大学)	10:00~11:30 認定講習④ 骨格レントゲン読影法1 菅原 優子 (スカイベッツ)
11:50~12:50 ランチョンセミナー ①ペットコミュニケーションズ ②GEヘルスケア・ジャパン ③アニコム先進医療研究所	11:40~12:40 認定制度委員会 (S5)		12:10~13:10 ランチョンセミナー 富士フィルムVETシステムズ	11:50~12:50 理事会 (S5)
13:20~14:20 教育講演② 論文の書き方 久楽 賢治(岡山理科大学) 座長: 田中 利幸 (大阪公立大学)	13:00~14:30 認定講習② 腹部レントゲン読影法1 石川 雄大 (埼玉動物医療センター)		13:30~15:00 教育講演③ 法医学における オートプシーイメージング (Ai)の基本と応用 飯野 守男 (鳥取大学 医学部法医学分野) 座長: 田中 利幸 (大阪公立大学)	13:00~14:30 認定講習⑤ 骨格レントゲン読影法2 菅原 優子 (スカイベッツ)
14:30~15:00 ポスター質疑応答	14:50~16:20 認定講習③ 腹部レントゲン読影法2 石川 雄大 (埼玉動物医療センター)			
15:05~16:40 一般口演				



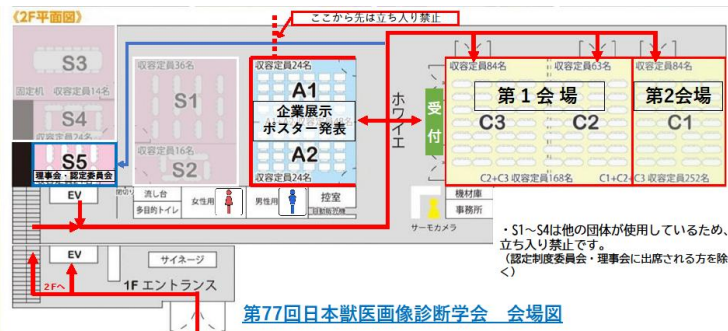

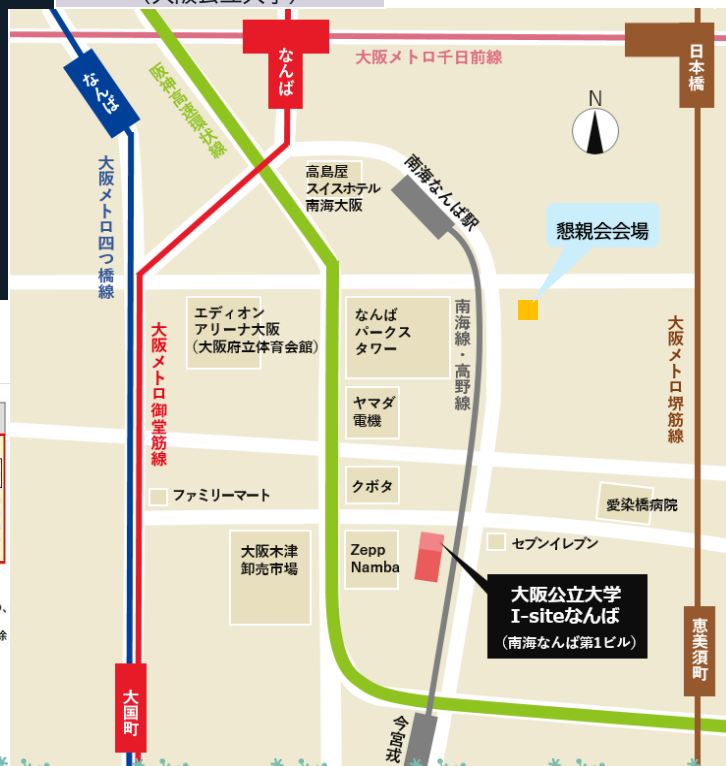

第 77 回 日本獣医画像診断学会

一般演題

ポスター発表 質疑応答 12月13日(土) 14:30~15:00 展示会場(A1+2)

① わが国における核医学治療実現のために

○夏堀 雅宏¹⁾ 和田 成一¹⁾ 柿崎 竹彦¹⁾ 岩崎 遼太²⁾ 森 崇³⁾ 西飯 直仁³⁾ 福島 健次郎⁴⁾
吉川 陽人⁴⁾ 高橋 朋子⁵⁾ 奥田 優⁶⁾

¹⁾北里大学獣医放射線学研究室 ²⁾帯広畜産大学 ³⁾岐阜大学 ⁴⁾どうぶつの総合病院 ⁵⁾大阪公立大学
⁶⁾東京大学

② 肺葉捻転の発生直後を CT 検査で捉えた 1 例

○小川名 巧¹⁾²⁾³⁾ 山城 徳之¹⁾⁴⁾ 座古 明奈¹⁾⁵⁾ 志澤 夏美¹⁾ 金本 英之¹⁾⁶⁾

¹⁾ライフメイト動物高度医療センター 八王子 ²⁾公益財団法人 日本小動物医療センター

³⁾JARVIS 動物医療センター Tokyo ⁴⁾近畿動物医療センター

⁵⁾ウィズマル動物医療センター 立川院 ⁶⁾東京大学附属動物医療センター

③ 猫で鼻腔～鼻咽頭内、腎臓、肺に多発の腫瘍(大きいものは心臓大のサイズ)を認め、リンパ腫を疑う症例

○黒田 沙希¹⁾⁴⁾ 弥吉 直子²⁾ 盆子原 誠³⁾²⁾ 藤田 道郎¹⁾²⁾

¹⁾日本獣医生命科学大学獣医放射線学研究室 ²⁾日本獣医生命科学大学付属動物医療センター

³⁾日本獣医生命科学大学獣医臨床病理学研究室 ⁴⁾株式会社キャミック

口頭発表 12月13日(土) 15:05~16:40 第1会場(C2+3)

15:05~15:15 ① 偶発的に発見された 12 歳齢犬の胸部大動脈瘤の 1 症例

○原田 和記¹⁾ 村端 悠介¹⁾ 居出 航¹⁾ 大崎 智弘¹⁾ 辻野 久美子¹⁾
¹⁾鳥取大学

座長 橋本 淳史 (どうぶつの総合病院)

15:16~15:26 ② 3 相造影 CT による犬の体表肥満細胞腫と良性病変の鑑別

○盛下 基夢¹⁾ 日下 拓哉¹⁾ 村田 真由美¹⁾ 田中 利幸²⁾

¹⁾大阪公立大学獣医臨床センター ²⁾大阪公立大学特殊診断治療学教室

座長 橋本 淳史 (どうぶつの総合病院)

15:27~15:37 ③ 造影剤減量に伴う猫の肝臓 CT 検査と脂肪の影響

○坂大 智洋¹⁾²⁾ 上月 遥香¹⁾ 中山 智宏²⁾

¹⁾新潟動物画像診断センター ²⁾日本大学

座長 新坊 弦也 (北海道大学)

15:38~15:48 ④ 造影剤投与後に腹腔内出血を呈した猫の 4 例

○河口 貴恵¹⁾ 安部 愛里¹⁾ 井上 知佳¹⁾ 高橋 愛美¹⁾ 戸島 篤史¹⁾

¹⁾公益財団法人日本小動物医療センター

座長 新坊 弦也 (北海道大学)

途中休憩 15:49~15:57

15:57~16:07 ⑤ 放射線脳壊死を認めた希突起膠細胞腫の犬の一例

○村田 真由美¹⁾ 高橋 朋子²⁾ 文本 多美子¹⁾ 盛下 基夢¹⁾ 日下 拓哉¹⁾ 田中 利幸³⁾

¹⁾大阪公立大学獣医臨床センター ²⁾大阪公立大学獣医放射線学教室

³⁾大阪公立大学特殊診断治療学教室

座長 天羽 隆男 (よつや動物病院)

16:08~16:18 ⑥ 競走馬の下肢部疾患に対する死後画像診断の試み

○野村 基惟・上野 孝範・越智 章仁・岸 大貴・黒田 泰輔・三田 宇宙・石川 裕博
日本中央競馬会 競走馬総合研究所

座長 天羽 隆男 (よつや動物病院)

16:19~16:29 ⑦ 耳道閉鎖症の犬の 1 例

○橋本 彩¹⁾ 吉田祐樹¹⁾

¹⁾まつおか動物病院

座長 富永 博英 (福岡中央動物病院)

16:30~16:40 ⑧ CT ガイド下生検が有用であった性格変化を主訴とした鼻腔内腫瘍の犬の 1 例

○日下 拓哉¹⁾ 田中 利幸²⁾

¹⁾大阪公立大学獣医臨床センター ²⁾大阪公立大学特殊診断治療学教室

座長 富永 博英 (福岡中央動物病院)